

Docteur Celine ORLIAC

SERVICE :
Imagerie médicale
Lapeyronie

ÉQUIPE MÉDICALE :
Imagerie Viscérale -
sénologie

FONCTION :
PRATICIEN

CONTACT



Dr Celine ORLIAC

@ ME CONTACTER

PRENEZ RENDEZ-VOUS

 Connexion à l'espace professionnel

Service Imagerie médicale Lapeyronie :

Courriel

<https://www.chu-montpellier.fr/fr/offre-de-soins/medecins/celine-orliac-47855>

Secrétariat – Prise de Rendez-Vous : Sénologie (mammographie, échographie mammaire, biopsie mammaire, IRM mammaire)

📞 04 67 33 86 15

Secrétariat – Prise de rendez-vous Urgences

📞 04 67 33 95 00

Secrétariat du coordonnateur du département

📞 04 67 33 86 01

Accueil central radiologie

📞 04 67 33 86 03

Échographie

📞 04 67 33 86 20

IRM

📞 04 67 33 86 15

Scanner

📞 04 67 33 86 20

CONSULTATIONS



Imagerie des urgences

Imagerie de la femme

Imagerie urologique

Imagerie oncologique

Imagerie digestive

PUBLICATIONS



- I. Millet, C. Orliac, C. Alili, F. Guillon, P. Taourel. Computed tomography findings of acute gastric volvulus. European Radiology 2014 Dec ; 24 (12) :3115-22

- C. Orliac, O. Serres-Cousiné, S. Deleuze, F. Di Ruggiero, J. Ferru. Cas d'une thrombose sous-clavière et cave supérieure responsable d'un aspect de sein inflammatoire chez une patiente dialysée. Imagerie de la femme 2015 Mar ; 25 (1) : 32-35

- C. Orliac, S. Menjot de Champfleury, A. Ducros, N. Menjot de Champfleury. Occipital neuralgia heralding occipital condyle syndrome revealing vesical

leiomyosarcoma skull base metastatis. Journal of Neuroradiology, 2015 Dec ; 42(6) : 368-70

- S. Nougaret, C. Orliac, E. Aubert, G. Laffargue, R. Tétreau. Cancer de l'endomètre. Quelles solutions pour éviter les pièges en 2017 ? Imagerie de la femme

Communications orales aux Journées Françaises de Radiologie :

JFR 2017 : Cas clinique en imagerie du sein « L'habit ne fait pas le moine »

JFR 2018 : Séance pédagogique « Quand le colon se volvule »

PARCOURS



Radiologue

Docteur en Médecine

Chef de Clinique des Universités – Assistant des Hôpitaux

Diplôme d'Etudes Spécialisées de Radiodiagnostic et Imagerie médicale

Ancienne interne des Hôpitaux de Montpellier-Nîmes

Les infiltrations péri-rachidiennes



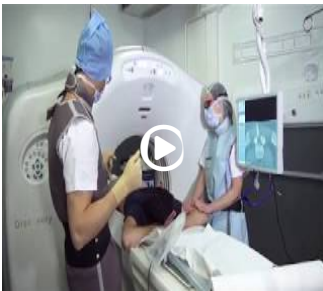

Passer un examen d'IRM



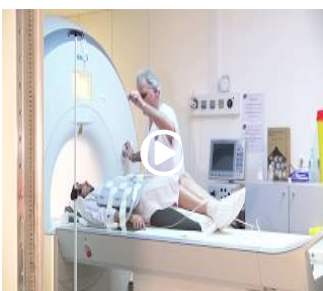

Afin de vous proposer du contenu enrichi et d'élaborer des statistiques de fréquentation, nous sommes susceptibles de déposer des cookies tiers sur votre machine. Cela ne peut se faire qu'en obtenant, au préalable, votre consentement pour chacun de ces cookies.

✓ OK, tout
accepter

Personnaliser